

PORTUGAL - Vila Real: Caso Clínico 2

Úlcera de 10 anos. Cicatrizada em 20 semanas (4 meses) com Terapia Anodyne



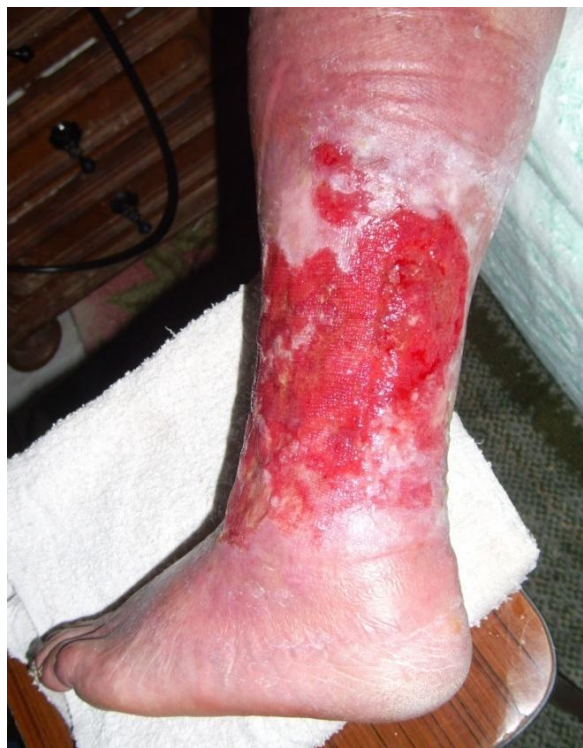

20 semanas-69 tratamentos

Paciente F de 75 anos
Úlcera com 10 anos
cicatrizada em 4 meses.
Redução do edema e dor
em 10 sessões.
Terapia Anodyne
Antibióterapia após cultura
Penso *Inadine*



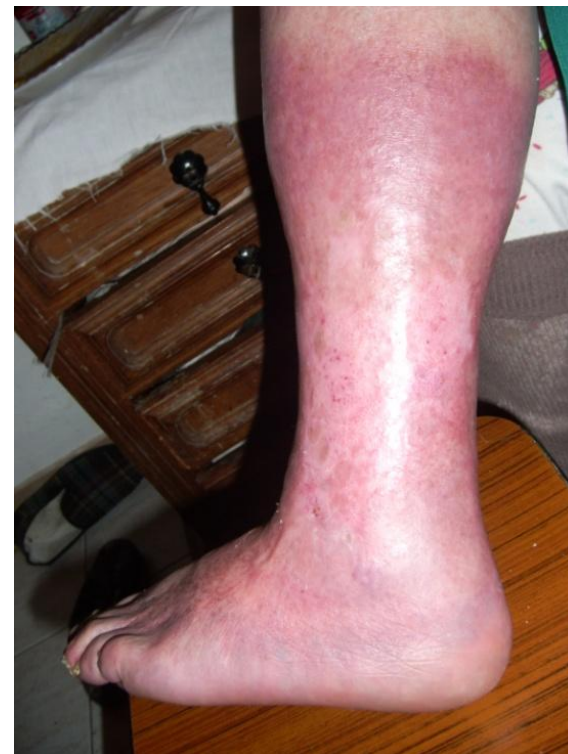

T4 (15 de Outubro 2009)

T69 (24 de Fevereiro de 2010)